

上海市同济医院
同济大学附属同济医院
彩超诊断报告单

名: 李嘉怡 超声号: CS23198766 检查仪器: TOSHIBA APL10300 科室: 消化内科
别: 女 门诊号: 20230809409399 检查方法: 经体表 病区:
龄: 23岁 卡号: G15422990 探头频率: 3.5MHZ 床号:
床诊断: 胆囊息肉



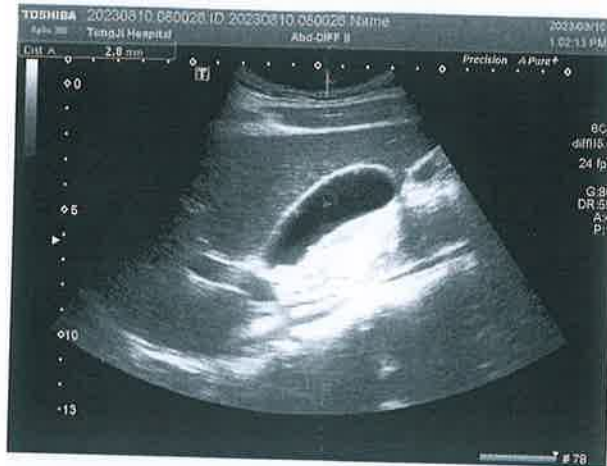

所见 (测量单位 (mm)):

肝脏形态正常, 表面光整, 回声中等, 分布欠均匀, 管道结构清晰, 肝内血流信号正常, 门脉
0mm, 下腔静脉未见狭窄及扩张。

胆囊大小正常, 囊壁欠光, 厚<3mm, 胆汁透声好, 囊内见数个高回声附壁, 后方无声影, 大者
mm, 内未见明显异常血流。左右肝管内径<2mm, 胆总管上段内径5mm, 内壁光滑, 内未见异常
, 中下段显示不清。

胰腺大小形态正常, 回声未见明显异常, 轮廓清晰, 主胰管内径1—2mm, 未见异常血流。

脾脏大小 (厚<40mm, 长径<120mm), 包膜完整, 回声均匀, 脾门血管正常。

提示: (仅供参考)

胆囊息肉
请结合临床

医生: 刘从从

报告时间: 2023-08-10 13:03:43

告仅供临床医师诊疗参考, 不对外做证明之用。